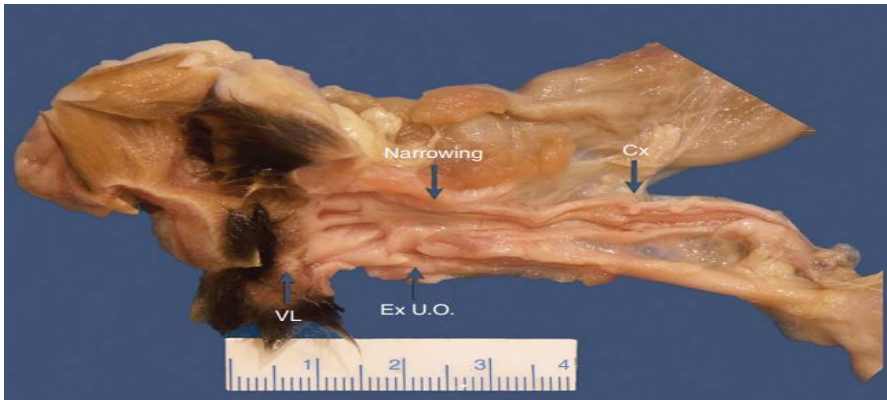




شکل ۱-۵. نمای کالبدگشایی بخش خلفی دستگاه تناسلی گربه ماده. واژن (VL)، مجرای خروجی ادرار (Ex U.O.)، گردن رحم (Cx)، (تصویر تهیه‌شده توسط دکتر راب لوفستد و آزمایشگاه تهیه تصاویر تولیدمثل (LORI).



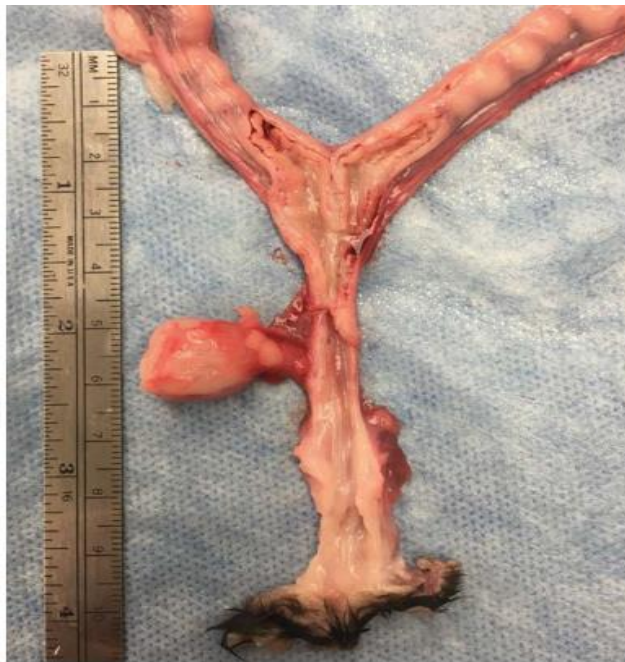

شکل ۱-۶. دستگاه تناسلی جداشده گربه. (تصویر تهیه‌شده توسط دکتر ایم جانسون).